

Facettes Ceramique collées au
Superbond C&B
Ceramic veneers bonded with
Superbond C&B

*A clinical case by Dr Eric HAZAN
Paris ,France*

Vue de départ First clinical view



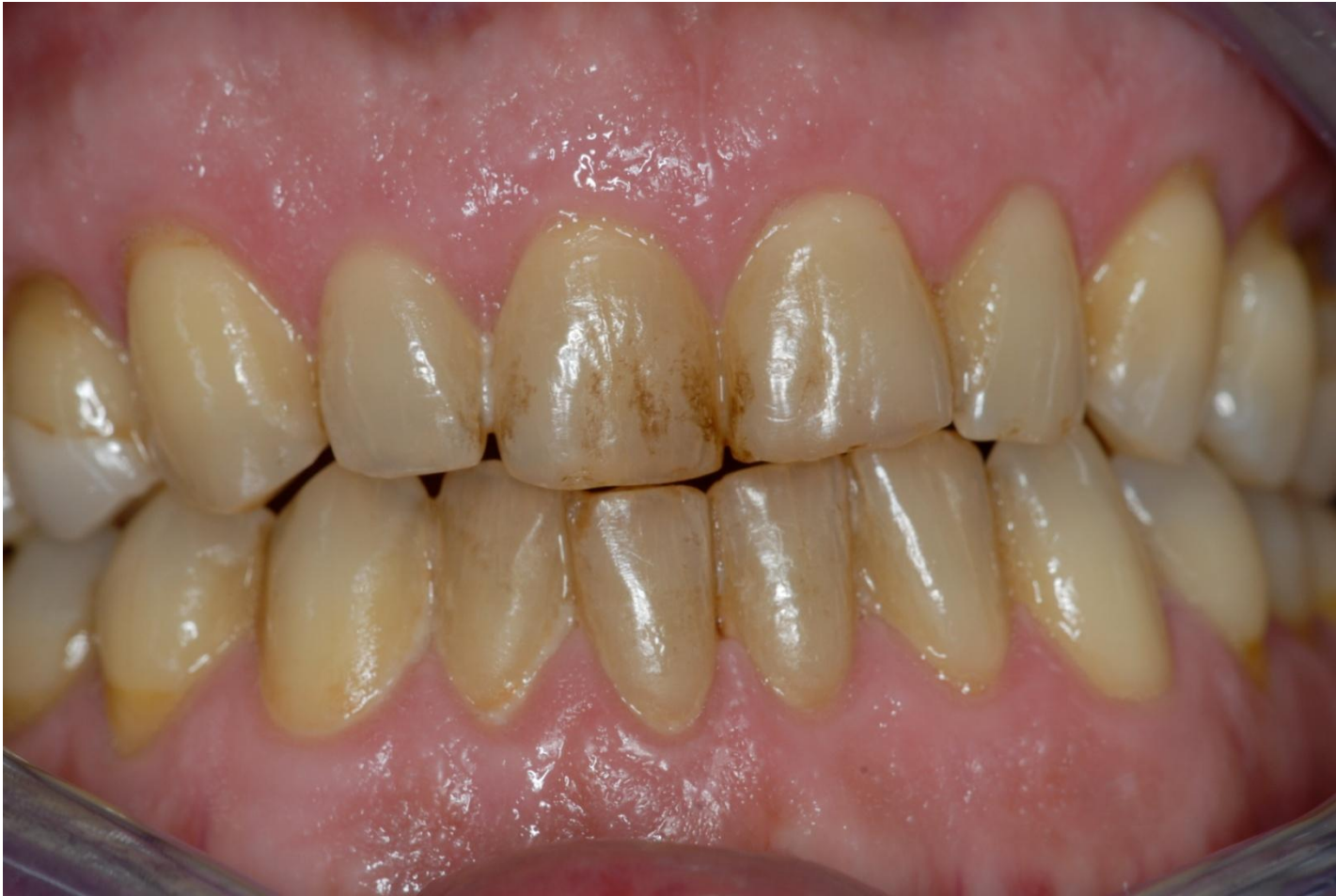

Vue après collage (notez la qualité
du joint supragingival)

After bonding : note the perfect supragingival margins



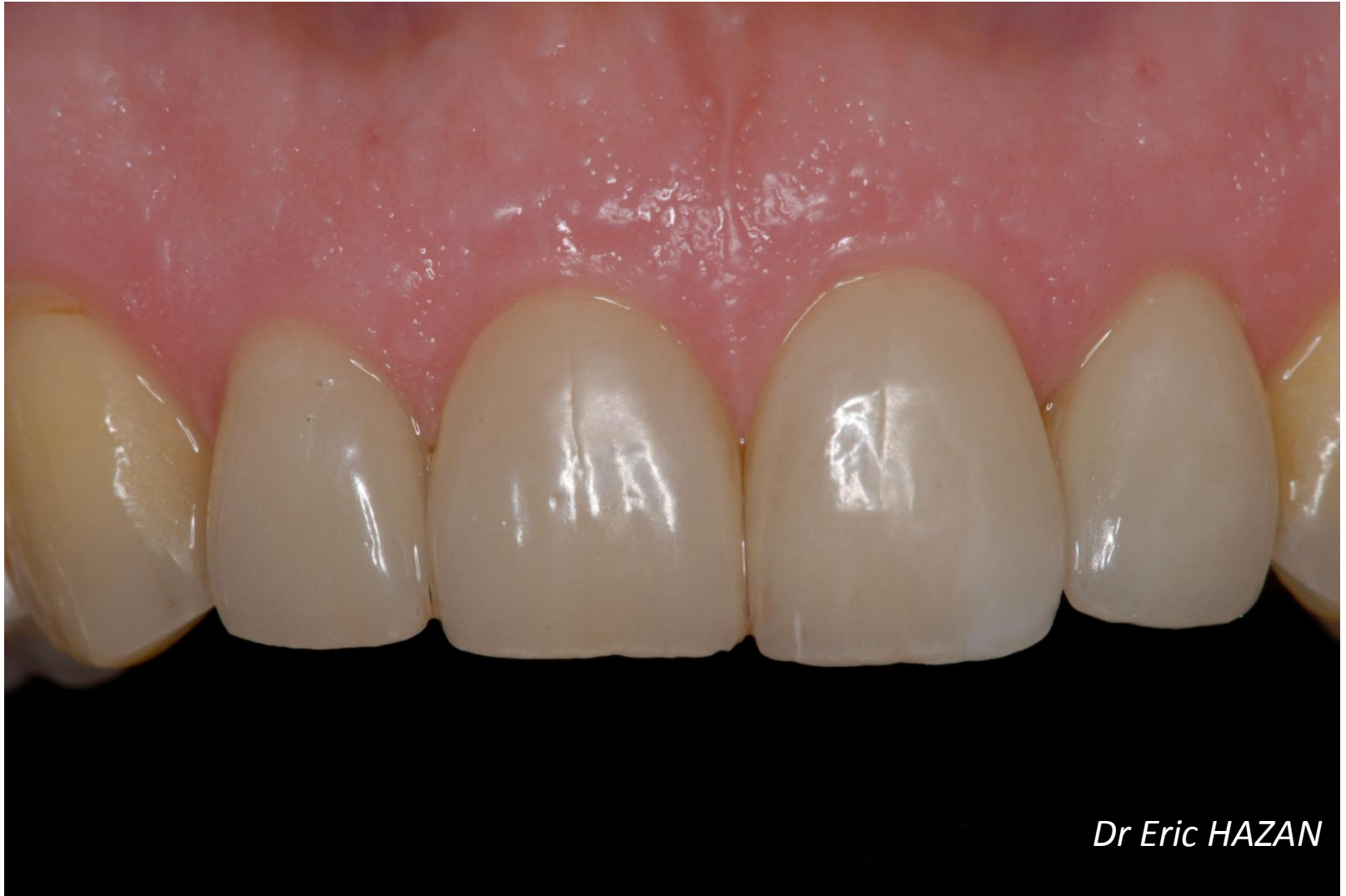

Dr Eric HAZAN

Bloc incisivo canin inferieur Mandibular front teeth before !



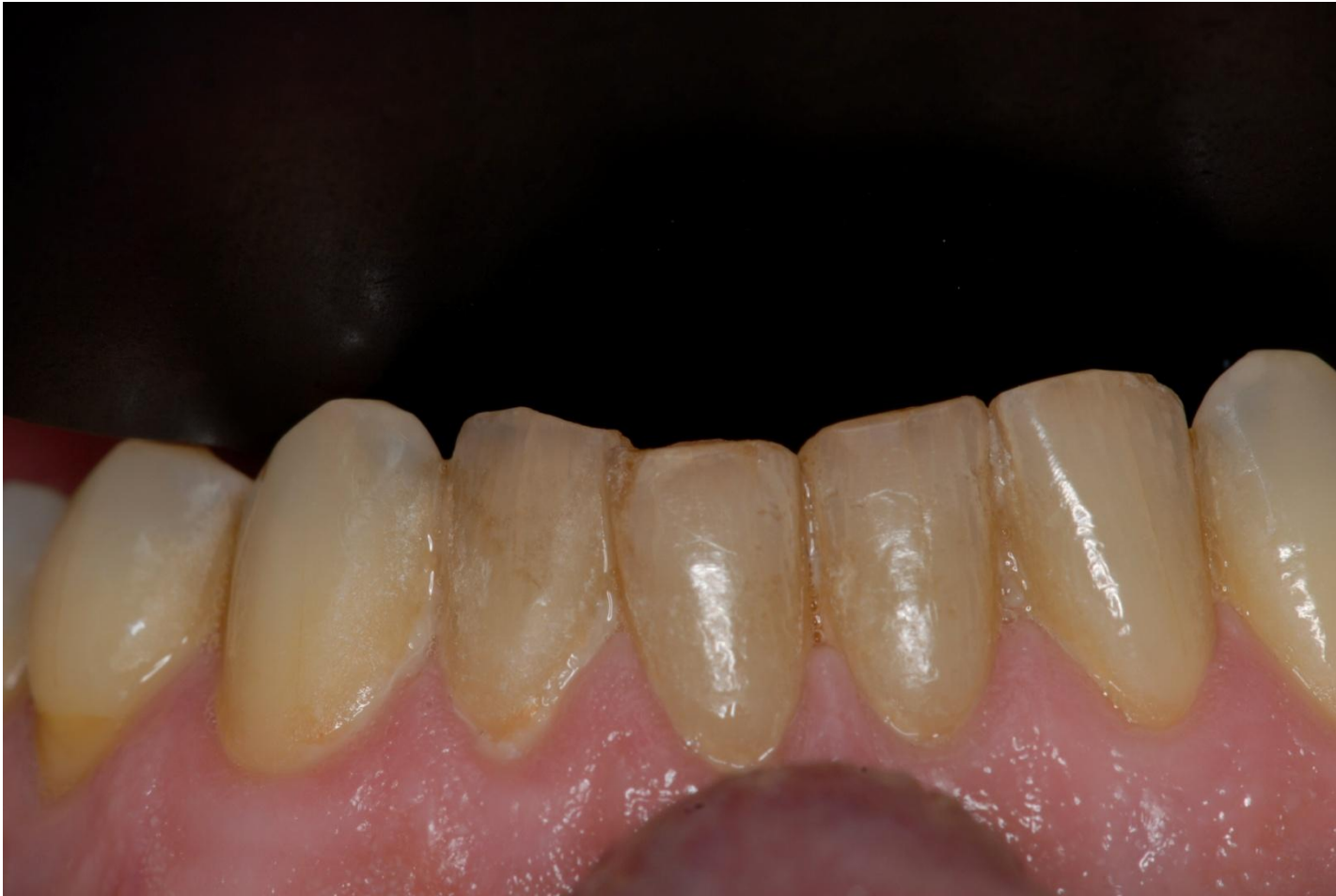

4 facettes Ceramique parfaitement intégrées ,esthétiquement
,biologiquement

4 ceramic veneers well integrated esthetically and biologically



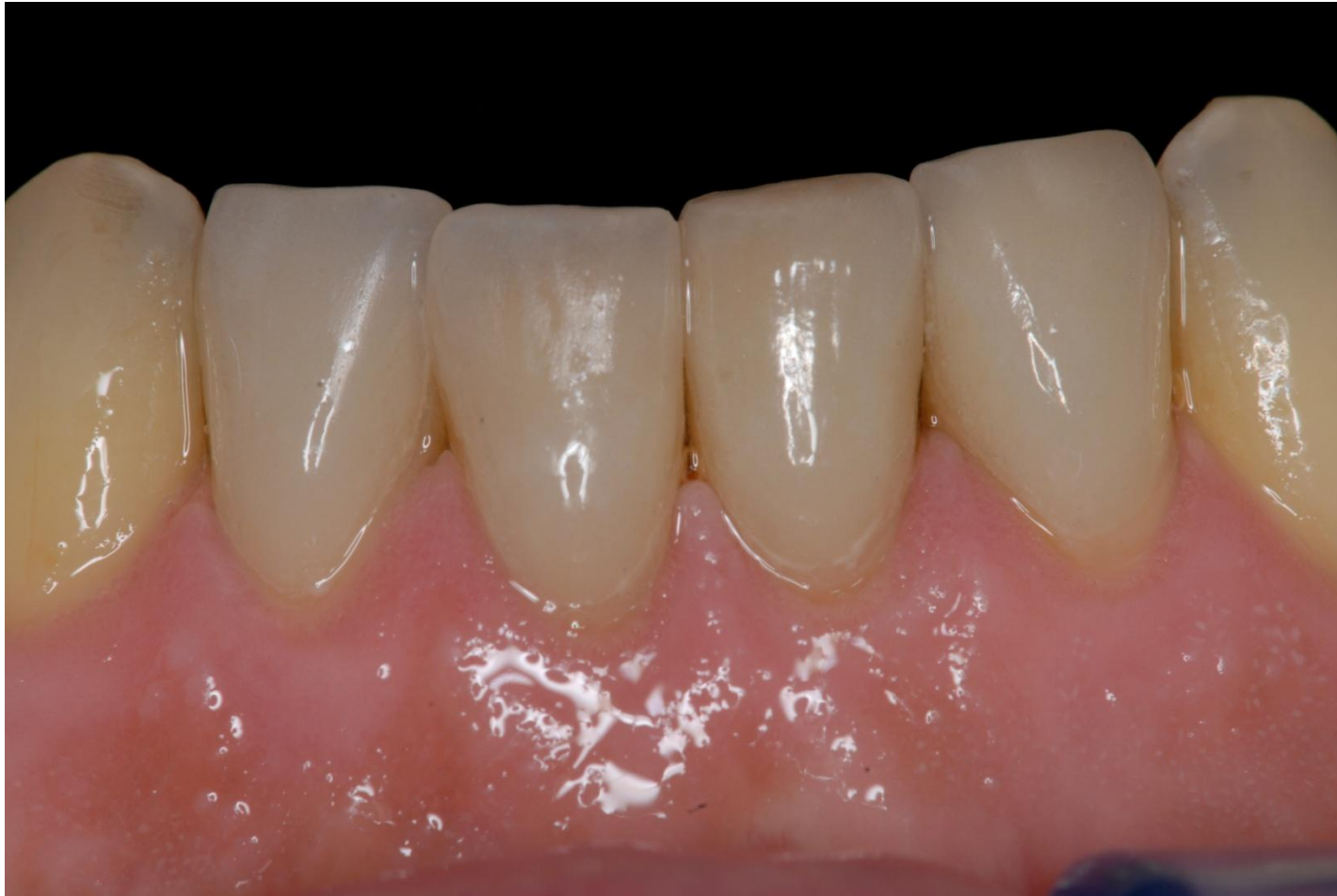

Intégration naturelle

Natural integration

