Marie 20 ans

Chute de cheval

Fracture angle 11 et 21 en sifflet



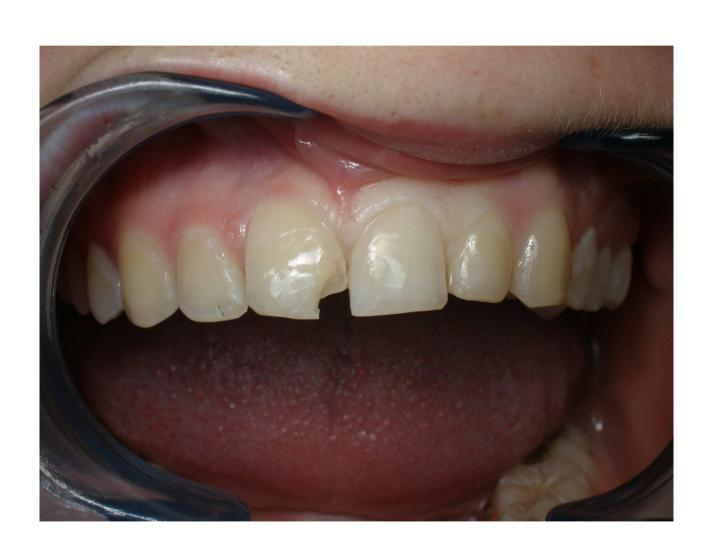

Fracture de 21



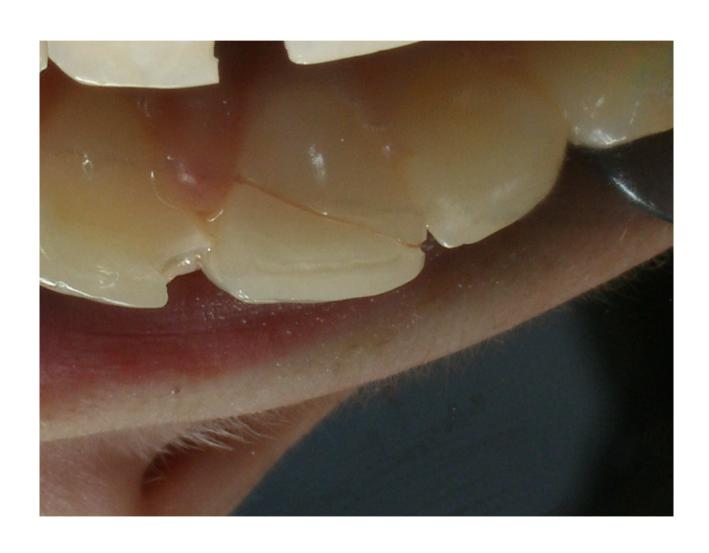

Élément fracturé déposé



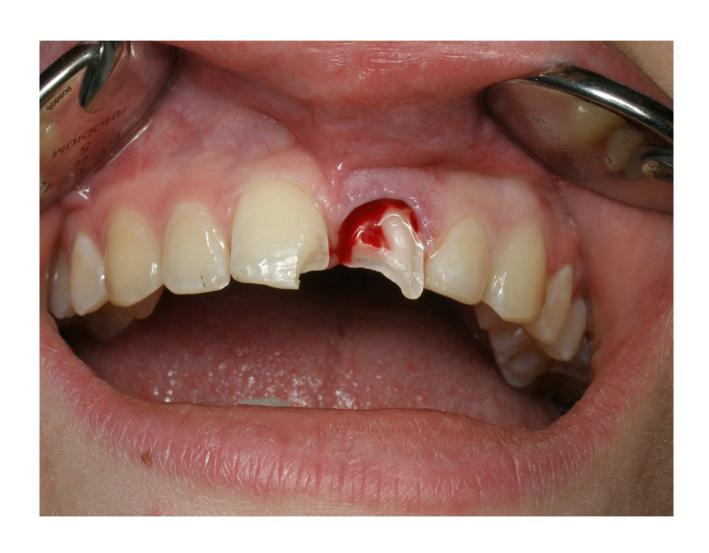

Radiographie pré-opératoire



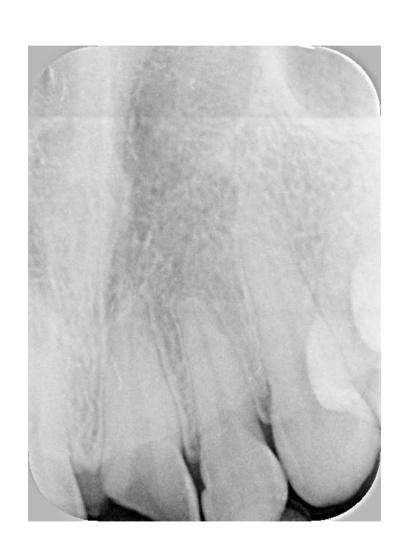

Traitement Canalaire avec Dentaport ZX et Hybrid Root Seal



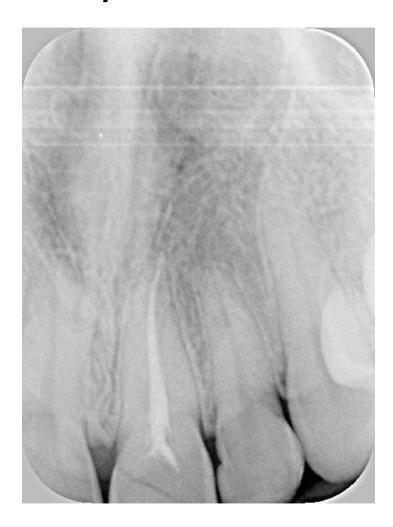

11 angle reconstitué (Metafil CX) 21 Collage du morceau fracturé au Super Bond C&B



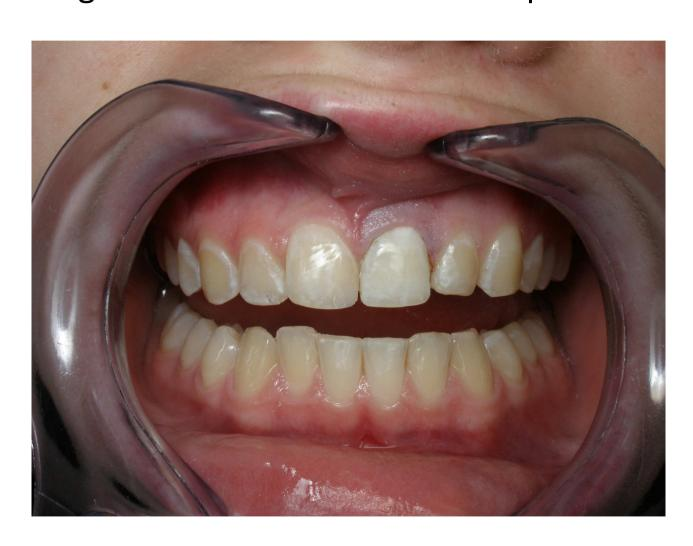

Vue palatine du collage



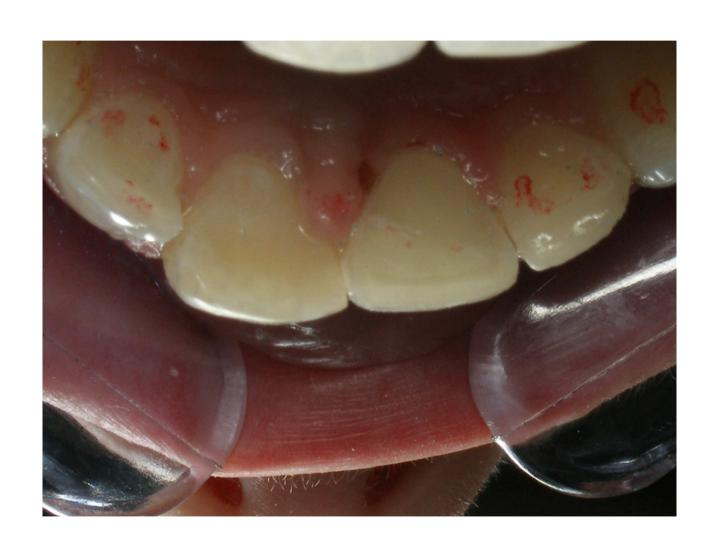

Contrôle de l'Occlusion



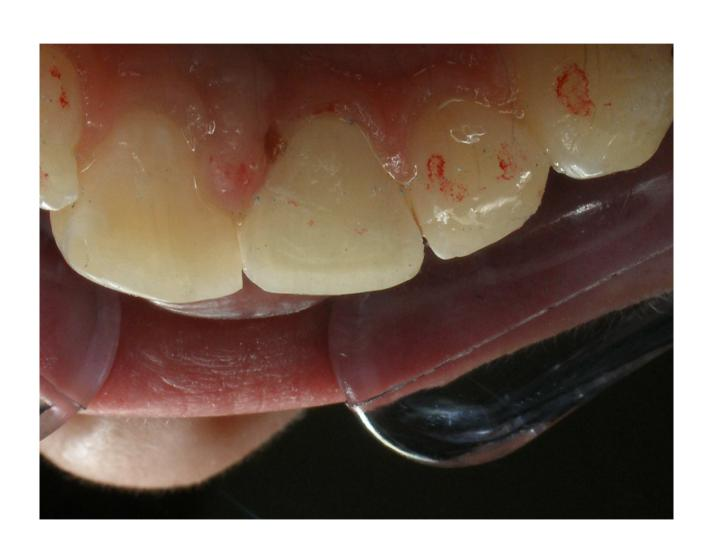

Contrôle à 10 Jours



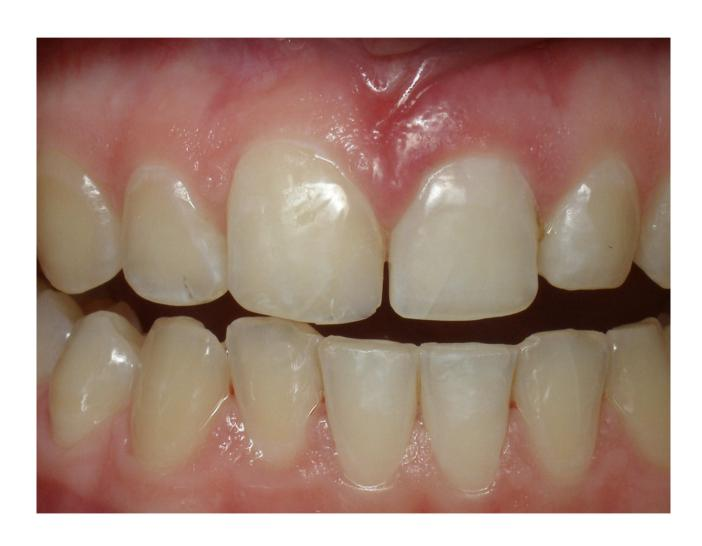

Cas clinique aimablement fourni par le Dr Loufrani Gerard (Reims –France)